PathoDerma

Clínica diagnóstica dermatopatológica

INFORME DE PATOLOGÍA

NOMBRE: Ana Cecilia Gudiel BIOPSIA No. PD2026-664

EDAD: 32 años GÉNERO: Femenino FECHA DE RECEPCIÓN: 15/10/2026

MÉDICO: Dr. Gerardo Bran TOPOGRAFÍA: Biopsia de piel, brazo derecho

---

DESCRIPCIÓN MACROSCÓPICA:

Se recibe, biopsia de piel sacabocado de 0.4 cm. de diámetro grisáceo pardo rugoso al corte blando, grisáceo pardo. Totalidad a estudio histológico.

DESCRIPCIÓN MICROSCÓPICA:

Secciones seriadas de piel que muestra una epidermis con estrato córneo en red de canasta y paraqueratosis extensa. Hay acantosis irregular con migración de moderada cantidad de linfocitos (epidermotropismo). De dermis papilar a dermis reticular profunda se observa infiltrado nodular compuesto por linfocitos atípicos hipercromáticos y leve cantidad de células plasmáticas con histiocitos y ocasionales eosinófilos.

Dra. Gylari Mhelanya Calderón Pacheco
Médica y Cirujana
Especialista en Patología
Diplomada en Dermatopatología y Citología
Colegiada 13,100

"Como verdadero cristiano, haz que te reconozca como mi Padre y mi Dios, en cualquier estado de salud en que me encuentre, ya que el cambio de mi condición no ofrece nada a la tuya, porque tú siempre eres el mismo Dios, tanto cuando afliges como cuando das consuelo".

Escaneado con CamScanner

PathoDerma

Clínica diagnóstica dermatopatológica

INFORME DE PATOLOGÍA

NOMBRE: Ana Cecilia Gudiel BIOPSIA No. PD2026-664

EDAD: 32 años GÉNERO: Femenino FECHA DE RECEPCIÓN: 15/10/2026

MÉDICO: Dr. Gerardo Bran TOPOGRAFÍA: Biopsia de piel, brazo derecho

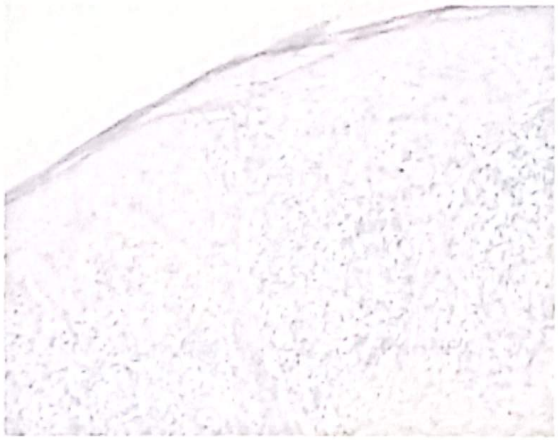
---

DIAGNÓSTICO

Infiltrado linfoide atípico superficial y profundo nodular con epidermotropismo moderado.

COMENTARIO

En este caso es necesario realizar estudios de inmunohistoquímica ya que el diagnóstico diferencial histológico incluye: Procesos linfoproliferativos cutáneos Vs. Trastorno linfoproliferativo CD30+.





Dra. Gylari Mhelanya Calderón Pacheco
Médica y Cirujana
Especialista en Patología
Diplomada en Dermatopatología y Citología
Colegiada 13.100

Escaneado con CamScanner