Dr. Luis Miguel Cabrera Tobar
PATÓLOGO

Dr. Luis Miguel Cabrera Tobar
Citología | Anatomía Patológica | Inmunohistoquímica
2ª calle 7-79, zona 9 · Oficina 1116 · Edificio Nova Reformador
Tel. 5000 5789 · hiciab@yahoo.es

INFORME HISTOPATOLÓGICO
BIOPSIA CERVICOUTERINA

PLC26- 9.34

PACIENTE	**Gabriel Fernandez Shcwank**	**EDAD**	**51 años**
MÉDICO	*DR. GERARDO BRAN*	**CLÍNICA/HOSPITAL**	*CCC*
FECHA RECEPCIÓN	*25/09/2026*	**FECHA INFORME**	*30/09/2026*
ESPÉCIMEN	**PIEL**	**PROCEDIMIENTO**	*BIOPSIA*

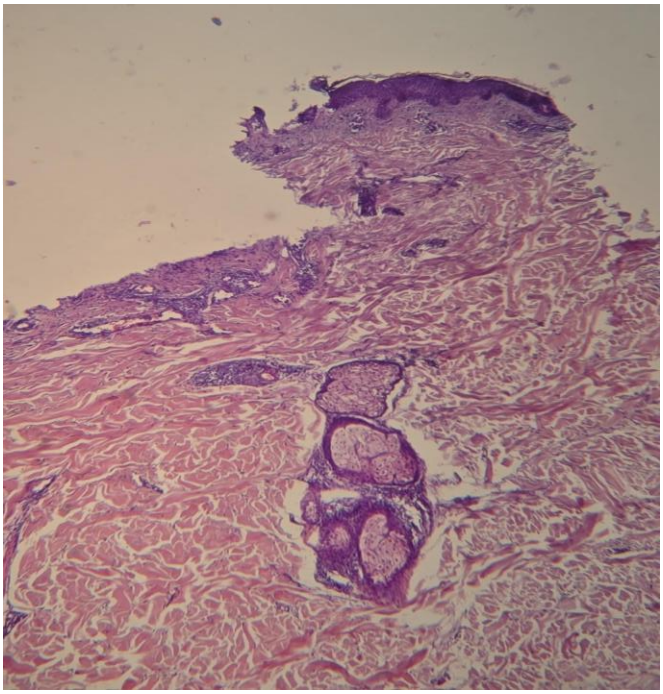
DESCRIPCIÓN MACROSCÓPICA · Recepción, medidas y muestreo

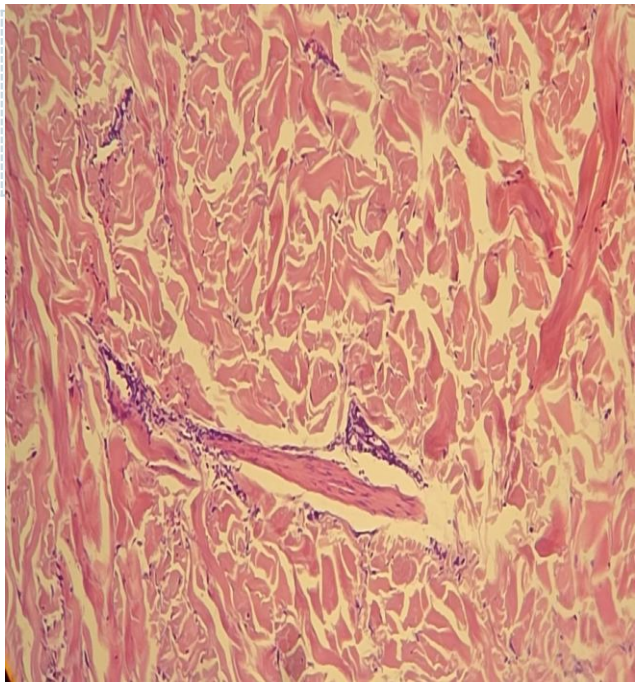
Fijado en formol, espécimen consistente en un fragmento de piel, de 0.4 centímetros de diámetro. Se incluye la totalidad a estudio histopatológico.

DESCRIPCIÓN MICROSCÓPICA · Hallazgos histológicos

Los cortes histológicos muestran piel con dermis expandida por abundantes haces de colágeno gruesos, eosinófilos, de disposición irregular y separados entre sí por espacios intersticiales. La lesión es predominantemente hipocelular, con escasos fibroblastos de morfología citológicamente blanda. Se observan estructuras anexiales cutáneas conservadas y englobadas entre los haces de colágeno. No se identifican atipia citológica significativa, actividad mitótica, necrosis ni características histológicas de malignidad.

DOCUMENTACIÓN MICROSCÓPICA · Microfotografías representativas





DIAGNÓSTICO FINAL · Conclusión anatomopatológica

DIAGNÓSTICO

PIEL, REGIÓN PARAVERTEBRAL IZQUIERDA (BIOPSIA):

- **COLAGENOMA (NEVO DEL TEJIDO CONECTIVO, TIPO COLÁGENO).**
- **NEGATIVO PARA MALIGNIDAD.**

COMENTARIO -----

Dr. Luis Miguel Cabrera Tobar
MSc. en Patología
Colegiado No. 11,988

Dr. Luis Miguel Cabrera Tobar · Colegiado No. *11,988*

FIN DEL INFORME