Dr. Luis Miguel Cabrera Tobar
PATÓLOGO

Dr. Luis Miguel Cabrera Tobar
Citología | Anatomía Patológica | Inmunohistoquímica
2ª calle 7-79, zona 9 · Oficina 1116 · Edificio Nova Reformador
Tel. 5000 5789 · hiciab@yahoo.es

INFORME HISTOPATOLÓGICO
BIOPSIA CERVICOUTERINA

PLC26- 9.31

PACIENTE	**Floridalma Casanova**	**EDAD**	**69 años**
MÉDICO	*DR. GERARDO BRAN*	**CLÍNICA/HOSPITAL**	*CCC*
FECHA RECEPCIÓN	*25/09/2026*	**FECHA INFORME**	*30/09/2026*
ESPÉCIMEN	**PIEL**	**PROCEDIMIENTO**	*BIOPSIA*

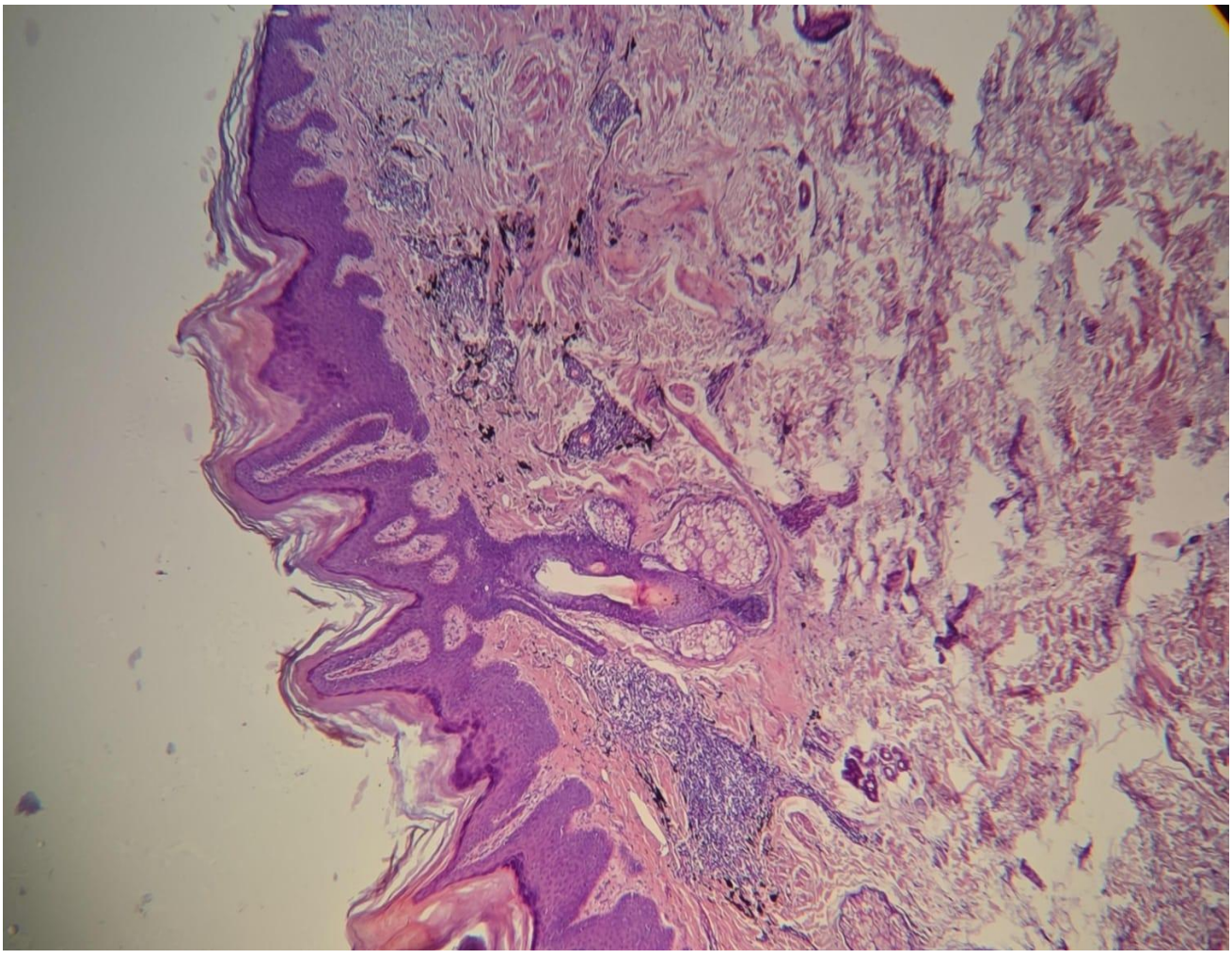
DESCRIPCIÓN MACROSCÓPICA · Recepción, medidas y muestreo

Fijado en formol, espécimen consistente en un fragmento de piel, de 0.4 centímetros de diámetro. Se incluye la totalidad a estudio histopatológico.

DESCRIPCIÓN MICROSCÓPICA · Hallazgos histológicos

Los cortes histológicos muestran piel con cambios epidérmicos reactivos. En la dermis superficial y media se identifica infiltrado inflamatorio crónico de distribución predominantemente perivascular y perianexial, constituido principalmente por linfocitos e histiocitos. Asociado al infiltrado se observan abundantes depósitos de material pigmentado grueso, granular, pardo-negruzco, localizado tanto extracelularmente como en el citoplasma de histiocitos, morfológicamente compatible con pigmento exógeno. No se identifica proliferación neoplásica basaloide ni proliferación melanocítica atípica en las secciones examinadas.

DOCUMENTACIÓN MICROSCÓPICA · Microfotografías representativas



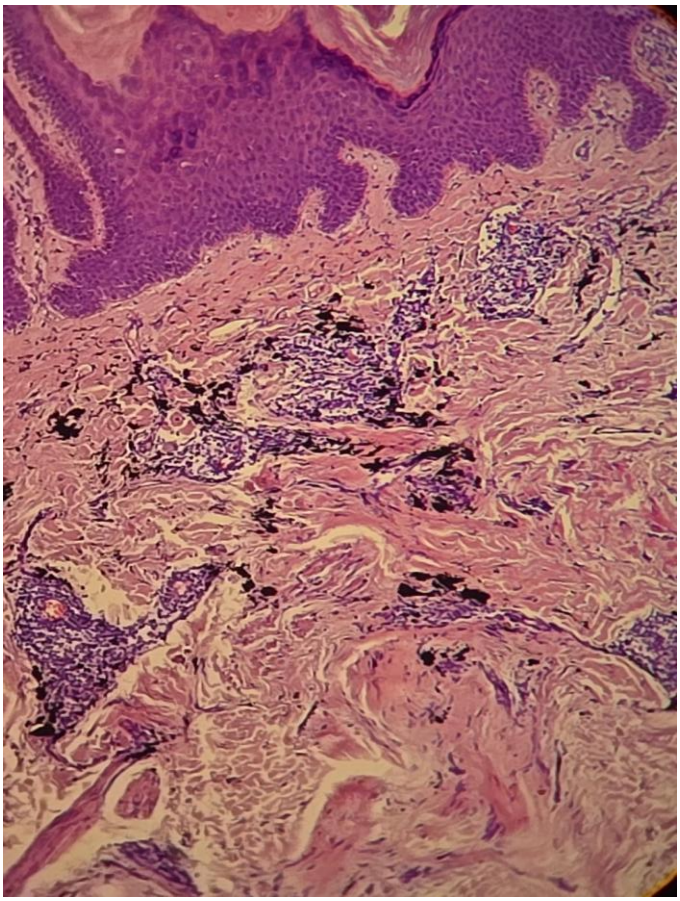
Dr. Luis Miguel Cabrera Tobar
PATÓLOGO

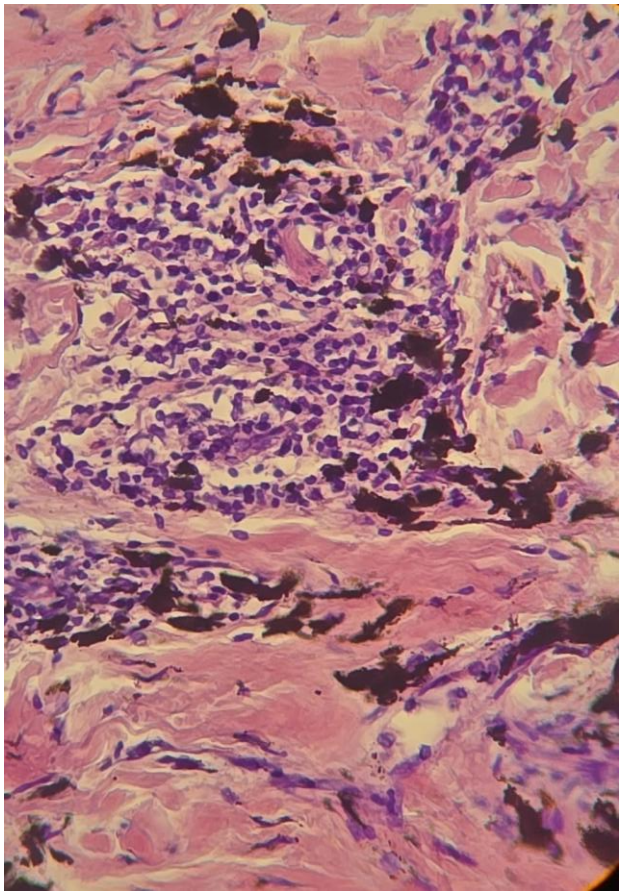
Dr. Luis Miguel Cabrera Tobar
Citología | Anatomía Patológica | Inmunohistoquímica
2ª calle 7-79, zona 9 · Oficina 1116 · Edificio Nova Reformador
Tel. 5000 5789 · hiciab@yahoo.es

INFORME HISTOPATOLÓGICO
BIOPSIA CERVICOUTERINA

PLC26- 9.31

PACIENTE	**Floridalma Casanova**	**EDAD**	**69 años**
MÉDICO	*DR. GERARDO BRAN*	**CLÍNICA/HOSPITAL**	*CCC*
FECHA RECEPCIÓN	*25/09/2026*	**FECHA INFORME**	*30/09/2026*
ESPÉCIMEN	**PIEL**	**PROCEDIMIENTO**	*BIOPSIA*





DIAGNÓSTICO FINAL · Conclusión anatomopatológica

DIAGNÓSTICO

PIEL, REGIÓN SUPRA ORBITARIA IZQUIERDA (BIOPSIA):

- **DERMATITIS CRÓNICA PERIVASCULAR Y PERIANEXIAL CON REACCIÓN HISTIOCITICA, ASOCIADA A DEPOSITO DE PIGMENTO EXOGENO.**
- **HALLAZGOS COMPATIBLES CON REACCIÓN A PIGMENTO DE TATUAJE/MICROPIGMENTACIÓN, EN EL CONTEXTO CLÍNICO APROPIADO.**
- **NO SE IDENTIFICA CARCINOMA BASOCELULAR NI PROLIFERACIÓN MELANOCÍTICA ATÍPICA EN EL MATERIAL EXAMINADO.**
- **NEGATIVO PARA MALIGNIDAD.**

COMENTARIO

Los hallazgos morfológicos sugieren una reacción inflamatoria crónica asociada a pigmento exógeno. Se recomienda establecer antecedente de tatuaje o micropigmentación cosmética en la región supraorbitaria.

Dr. Luis Miguel Cabrera Tobar Colegiado No. *11,988*

Dr. Luis Miguel Cabrera Tobar
MSc. en Patología
Colegiado No. 11,988

FIN DEL INFORME