

PathoDerma

Clínica diagnóstica dermatopatológica

INFORME DE PATOLOGÍA

NOMBRE: Liz Alejandrina Gonzalez BIOPSIA No. PD2026-715

EDAD: 42 años GÉNERO: Femenino FECHA DE RECEPCIÓN: 10/11/2026

MÉDICO: Dr. Gerardo Bran TOPOGRAFÍA: Biopsia de piel, lumbar izquierda

---

DESCRIPCIÓN MACROSCÓPICA:

Se recibe un fragmento de tejido grisaceo que mide 4 mm. de diámetro mayor. Totalidad a estudio histológico.

DESCRIPCIÓN MICROSCÓPICA:

Secciones seriadas de piel de región lumbar izquierda que evidencia una epidermis con ortoqueratosis en red de canasta y focos de paraqueratosis. Hay acantosis con espongiosis y vacuolización de la capa basal foçal. De dermis papilar a dermis reticular profunda se observa un moderado infiltrado perivascular e intersticial constituido por linfocitos, hay eosinófilos abundantes y neutrófilos con extravasación eritrocitaria y marcado edema. Además, se observa necrosis fibrinoide leve y polvo nuclear escaso.

Dra. Gylari Mhelanya Calderón Pacheco
Médica y Cirujana
Especialista en Patología
Diplomada en Dermatopatología y Citología
Colegiada 13,100

'Como verdadero cristiano, haz que te reconozca como mi Padre y mi Dios, en cualquier estado de salud en que me encuentre, ya que el cambio de mi condición no ofrece nada a la tuya, porque tú siempre eres el mismo Dios, tanto cuando afliges como cuando das consuelo'.

Escaneado con CamScanner

PathoDerma

Clínica diagnóstica dermatopatológica

INFORME DE PATOLOGÍA

NOMBRE: Liz Alejandrina Gonzalez **BIOPSIA No.** PD2026-715

EDAD: 42 años **GÉNERO:** Femenino **FECHA DE RECEPCIÓN:** 10/11/2026

MÉDICO: Dr. Gerardo Bran **TOPOGRAFÍA:** Biopsia de piel, lumbar izquierda

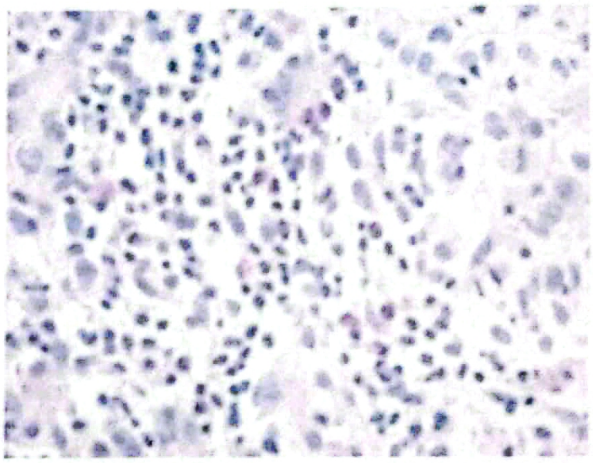
---

DIAGNÓSTICO

VASCULITIS URTICARIANA.

COMENTARIO





Dra. Gylari Mhelanya Calderón Pacheco
Médica y Cirujana
Especialista en Patología
Diplomada en Dermatopatología y Citología
Colegiada 13.100

Escaneado con CamScanner