DR. LUIS MIGUEL
Cabrera Tobar
PATÓLOGO

Dr. Luis Miguel Cabrera Tobar
Citología | Anatomía Patológica | Inmunohistoquímica
2ª calle 7-79, zona 9 · Oficina 1116 · Edificio Nova Reformador
Tel. 5000 5789 · hiciab@yahoo.es

INFORME HISTOPATOLÓGICO

PLC26- 11.6

PACIENTE	**María Olga Domínguez Ogaldes**	**EDAD**	**27 AÑOS**
MÉDICO	*DR. GERARDO BRAN*	**CLÍNICA/HOSPITAL**	*CCC*
FECHA RECEPCIÓN	*10/11/2026*	**FECHA INFORME**	*14/11/2026*
ESPÉCIMEN	**PIEL**	**PROCEDIMIENTO**	*BIOPSIA EXCISIÓN*

DESCRIPCIÓN MACROSCÓPICA · Recepción, medidas y muestreo

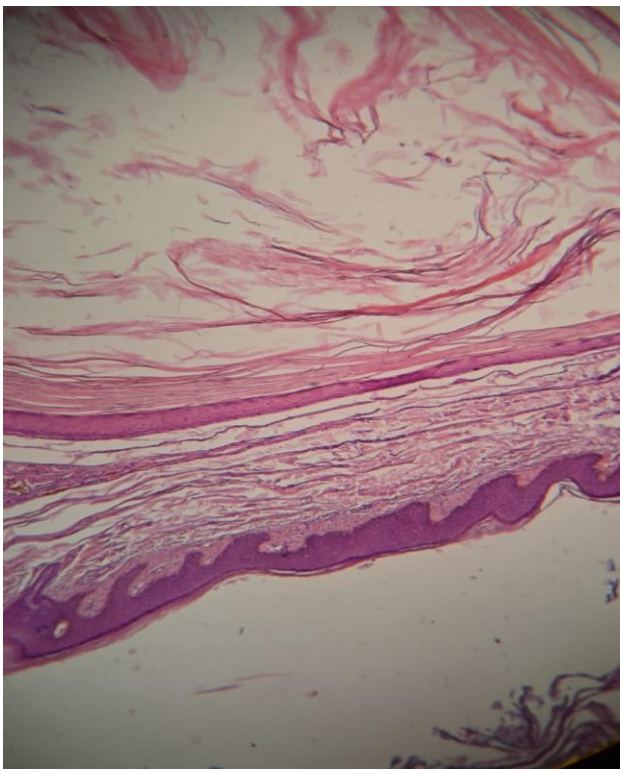
Fijado en formol espécimen consistente en elipse de piel de 2.5x2x0.5 centímetros, tejido celular subcutáneo amarillo y adiposo de 2,5x2x2 centímetros, al corte presenta formación quística con pared de hasta 0.3 centímetros con abundante material parduzco queratinaceo. Se incluyen secciones a estudio histopatológico.

DESCRIPCIÓN MICROSCÓPICA · Hallazgos histológicos

Los cortes histológicos muestran fragmentos de piel y tejido celular subcutáneo con una formación quística bien delimitada, localizada en la dermis profunda, revestida por epitelio escamoso estratificado queratinizado, con capa granulosa conservada y adecuada maduración celular. La luz quística contiene abundante material queratínico eosinófilo, dispuesto en láminas concéntricas, de aspecto acelular. La pared quística está constituida por tejido fibroconectivo, sin evidencia de atipia citológica significativa ni actividad mitótica anormal. El tejido conectivo circundante presenta cambios fibroinflamatorios leves. No se identifican alteraciones displásicas ni características histológicas de malignidad en las secciones examinadas.

DOCUMENTACIÓN MICROSCÓPICA · Microfotografías representativas





DIAGNÓSTICO FINAL · Conclusión anatomopatológica

DIAGNÓSTICO	**PIEL, GLUTEO DERECHO (BIOPSIA EXCISIÓN):** - **QUISTE EPIDÉRMICO (QUISTE DE INCLUSIÓN EPIDÉRMICA).** - **SIN EVIDENCIA HISTOLÓGICA DE MALIGNIDAD.**
COMENTARIO	

FIN DEL INFORME

Dr. Luis Miguel Cabrera Tobar · Colegiado No. 11,988

Dr. Luis Miguel Cabrera Tobar
MSc. en Patología
Colegiado No. 11,988