

PathoDerma

Clínica diagnóstica dermatopatológica

INFORME DE PATOLOGÍA

NOMBRE: Victoria Orantes Gomez **BIOPSIA No. PD2026-705**

EDAD: 59 años **GÉNERO:** Femenino **FECHA DE RECEPCIÓN:** 5/11/2026

MÉDICO: Dr. Gerardo Bran **TOPOGRAFÍA:** Biopsia de piel,brazo derecho

---

DESCRIPCIÓN MACROSCÓPICA:

Se recibe un fragmento de tejido grisáceo de 4 mm. de diámetro mayor. Totalidad a estudio histológico.

DESCRIPCIÓN MICROSCÓPICA:

Secciones seriadas de piel del brazo derecho que muestra una epidermis con hiperqueratosis laminar. Hay acantosis irregular con marcada migración de linfocitos y con espongiosis focal. De dermis papilar a dermis reticular media presente al corte se observa un abundante Infiltrado linfoide atípico intersticial y perivascular. Los linfocitos son basófilos con escaso citoplasma y algunos muestran formas irregulares con leve edema dérmico.

Dra. Gylari Mhelanya Calderón Pacheco
Médica y Cirujana
Especialista en Patología
Diplomada en Dermatopatología y Citología
Colegiada 13,100

"Como verdadero cristiano, haz que te reconozca como mi Padre y mi Dios, en cualquier estado de salud en que me encuentre, ya que el cambio de mi condición no ofrece nada a la tuya, porque tú siempre eres el mismo Dios, tanto cuando afliges como cuando das consuelo".

6 Ave. "A" 13-24 zona 9, Torre Cannet oficina 103. Tel: 23810824. drapathoderma@gmail.com.

Escaneado con CamScanner

PathoDerma

Clínica diagnóstica dermatopatológica

INFORME DE PATOLOGÍA

NOMBRE: Victoria Orantes Gomez BIOPSIA No. PD2026-705

EDAD: 59 años GÉNERO: Femenino FECHA DE RECEPCIÓN: 5/11/2026

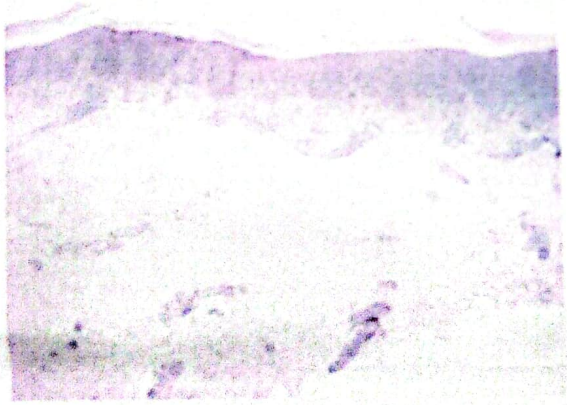
MÉDICO: Dr. Gerardo Bran TOPOGRAFÍA: Biopsia de piel,brazo derecho

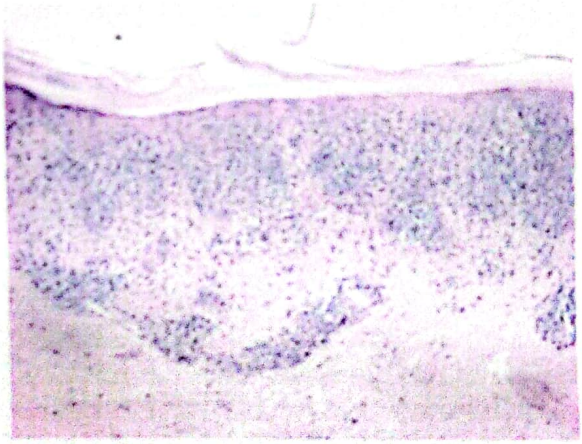
DIAGNÓSTICO

Infiltrado linfoide atípico superficial y medio con epidermotropismo severo intersticial y perifolicular.

COMENTARIO

En este caso es necesario realizar estudios de inmunohistoquímica para determinar la clonalidad de la lesión ya que el diagnóstico diferencial histológico incluye Proceso Linfoproliferativo CD30+ Vs. Micosis Fungoide.





Dra. Gytari Mhelanya Calderón Pacheco
Médica y Cirujana
Especialista en Patología
Diplomada en Dermatopatología y Citología
Colegiada 13,100

6 Ave. 'A' 13-24 zona 9, Torre Cannet oficina 103. Tel: 23810824. drapathoderma@gmail.com.

Escaneado con CamScanner