

PathoDerma

Clínica diagnóstica dermatopatológica

INFORME DE INMUNOHISTOQUÍMICA

NOMBRE: ANA CECILIA GUDIEL **BIOPSIA No.** PD2026-IHQ-664

EDAD: 32 AÑOS **GÉNERO:** Femenino **FECHA DE RECEPCIÓN:** 03/11/2026

MÉDICO: Dr. Gerardo Bran **TOPOGRAFÍA:** PIEL DE BRAZO DERECHO, BIOPSIA

INTERPRETACIÓN:

En los cortes seriados de piel de brazo derecho se evidencia el marcador CD45 positivo para todo el infiltrado linfoide nodular superficial, profundo y en el epidermotropismo. Observando positividad para los marcadores CD4 y CD5, especialmente en las áreas del epidermotropismo. Los marcadores CD3 y CD7 tiene perdida de la expresión en su reacción con respecto al CD45 y los marcadores CD20 y CD8 son reactivos. El marcador CD30 es positivo (75%) en las células de la dermis superficial, pero el Ki67 es del 80%.

DIAGNÓSTICO CONCLUSIVO

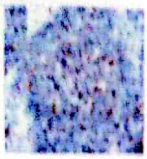
Papulosis linfomatoide tipo C

COMENTARIO

Dra. Gylari Mhelanya Calderón Pacheco
Médica y Cirujana
Especialista en Patología
Diplomada en Dermatopatología y Citología
Colegiada 13,100

"Como verdadero cristiano, haz que te reconozca como mi Padre y mi Dios, en cualquier estado de salud en que me encuentre, ya que el cambio de mi condición no ofrece nada a la tuya, porque tú siempre eres el mismo Dios, tanto cuando afliges como cuando das consuelo". -Blaise Pascal-

Escaneado con CamScanner



PathoDerma

Clínica diagnóstica dermatopatológica

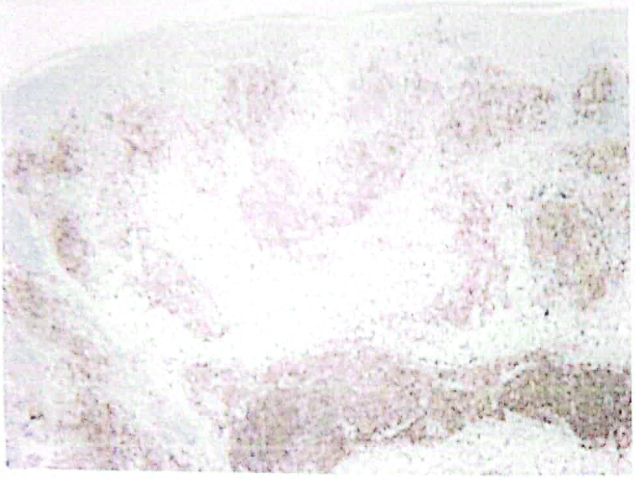
INFORME DE INMUNOHISTOQUÍMICA

NOMBRE: ANA CECILIA GUDIEL **BIOPSIA No.** PD2026-IHQ-664

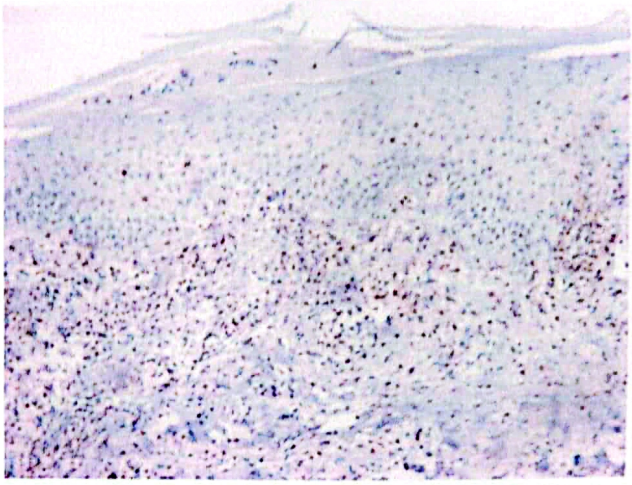
EDAD: 32 AÑOS **GÉNERO:** Femenino **FECHA DE RECEPCIÓN:** 03/11/2026

MÉDICO: Dr. Gerardo Bran **TOPOGRAFÍA:** PIEL DE BRAZO DERECHO, BIOPSIA

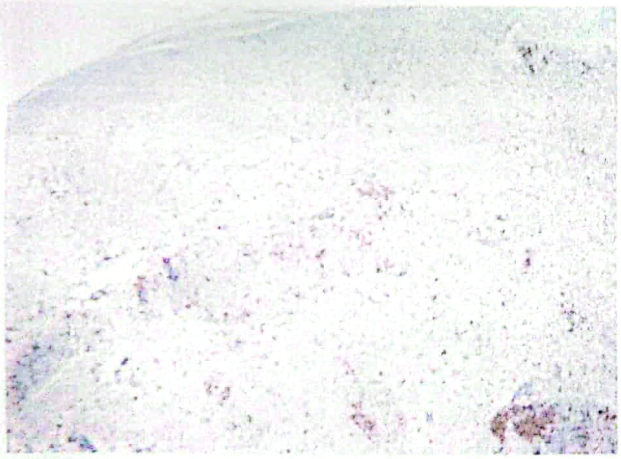
FOTOGRAFÍAS HISTOLÓGICAS



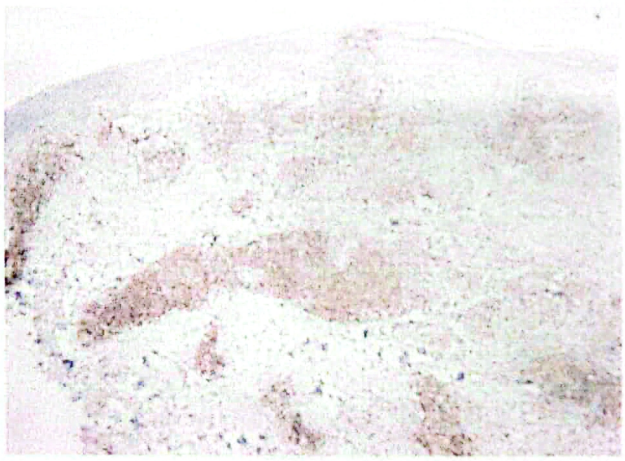
CD45 POSITIVO



CD3 POSITIVO

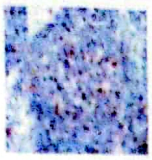


CD20 + Negativo/reactivo



CD4 POSITIVO

Escaneado con CamScanner



PathoDerma

Clínica diagnóstica dermatopatológica

INFORME DE INMUNOHISTOQUÍMICA

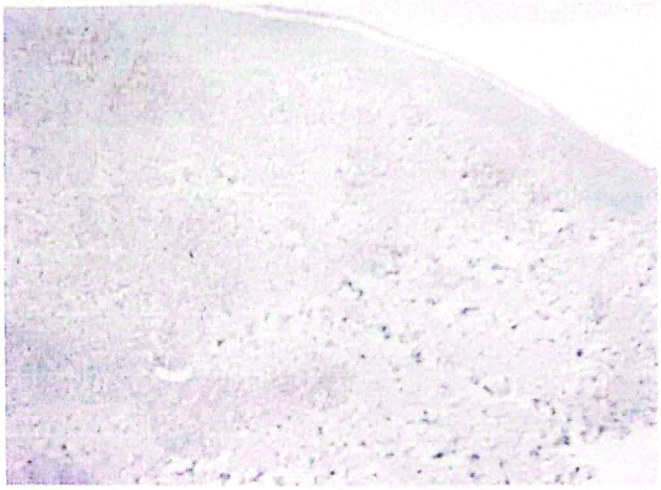
NOMBRE: ANA CECILIA GUDIEL **BIOPSIA No.** PD2026-IHQ-664

EDAD: 32 AÑOS **GÉNERO:** Femenino **FECHA DE RECEPCIÓN:** 03/11/2026

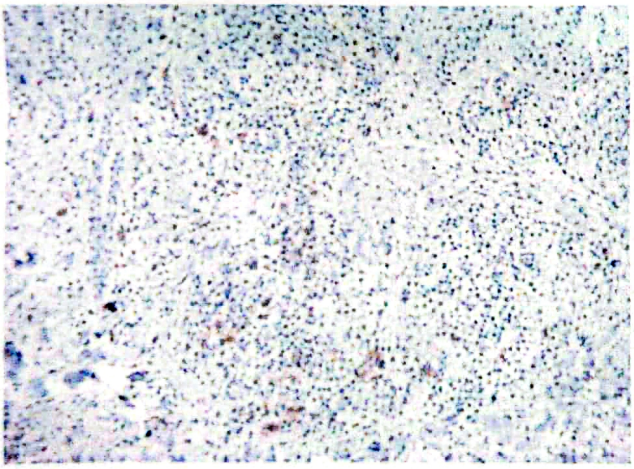
MÉDICO: Dr. Gerardo Bran **TOPOGRAFÍA:** PIEL DE BRAZO DERECHO, BIOPSIA



CD8 NEGATIVO



CD7 PERDIDA (+)

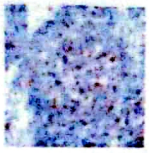


CD30 POSITIVO 75%



CD5 POSITIVO ++

Escaneado con CamScanner



PathoDerma

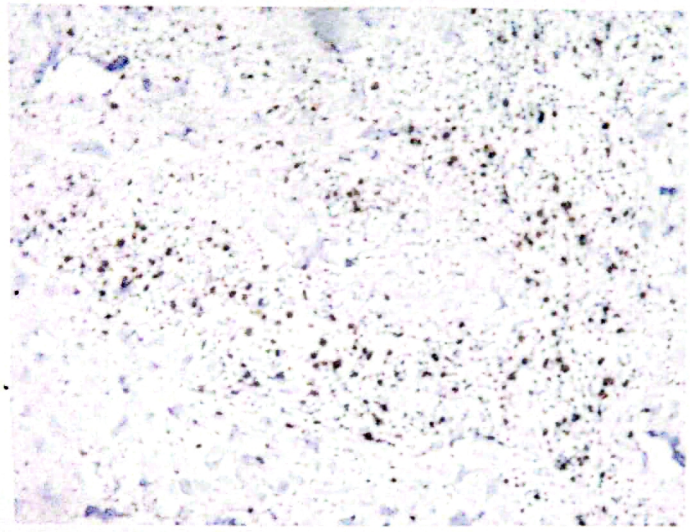
Clínica diagnóstica dermatopatológica

INFORME DE INMUNOHISTOQUÍMICA

NOMBRE: ANA CECILIA GUDIEL **BIOPSIA No.** PD2026-IHQ-664

EDAD: 32 AÑOS **GÉNERO:** Femenino **FECHA DE RECEPCIÓN:** 03/11/2026

MÉDICO: Dr. Gerardo Bran **TOPOGRAFÍA:** PIEL DE BRAZO DERECHO, BIOPSIA



KI67 POSITIVO 80%

Dra. Gylari Mhelanya Calderón Pacheco
Médica y Cirujana
Especialista en Patología
Diplomada en Dermatopatología y Citología
Colegiada 13,100

Escaneado con CamScanner