Dr. Luis Miguel Cabrera Tobar
PATÓLOGO

Dr. Luis Miguel Cabrera Tobar
Citología | Anatomía Patológica | Inmunohistoquímica
2ª calle 7-79, zona 9 · Oficina 1116 · Edificio Nova Reformador
Tel. 5000 5789 · hiciab@yahoo.es

INFORME HISTOPATOLÓGICO

PLC26- 10.21

PACIENTE	**Luisa Antonieta Valle Peralta**	**EDAD**	**60 años**
MÉDICO	*DR. GERARDO BRAN*	**CLÍNICA/HOSPITAL**	*CCC*
FECHA RECEPCIÓN	*24/10/2026*	**FECHA INFORME**	*02/11/2026*
ESPÉCIMEN	**PIEL**	**PROCEDIMIENTO**	*BIOPSIA*

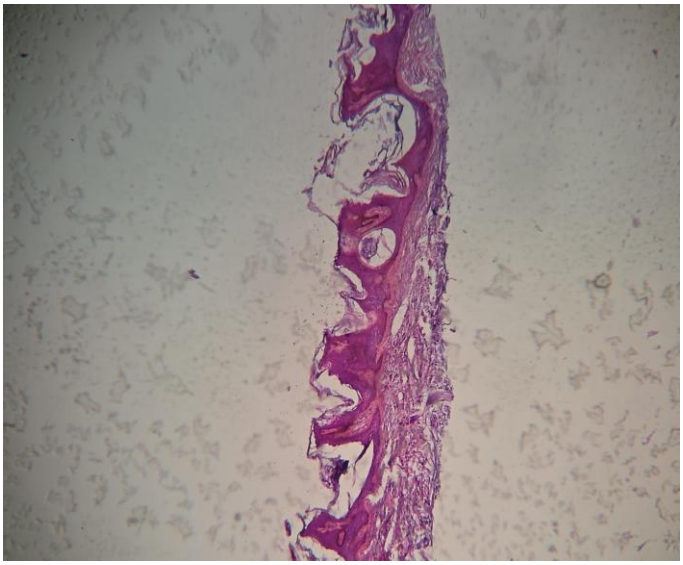
DESCRIPCIÓN MACROSCÓPICA · Recepción, medidas y muestreo

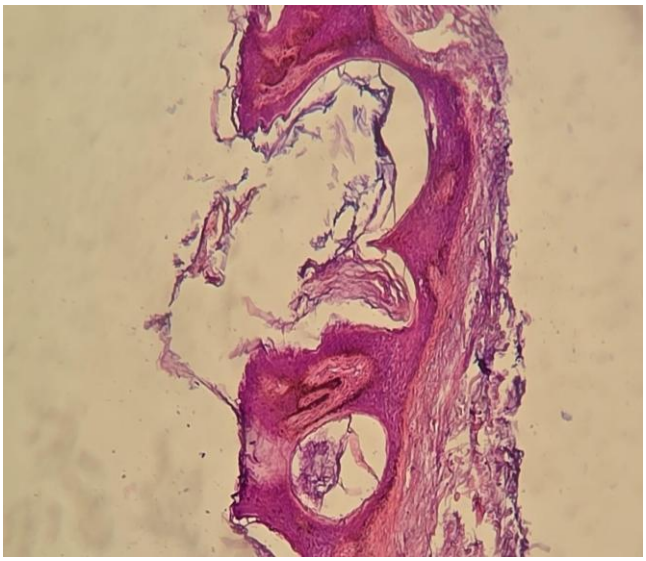
Fijado en formol, espécimen consistente en un fragmento de tejido de 1.3x1x0.1 centímetros de diámetro. Se incluye la totalidad a estudio histopatológico.

DESCRIPCIÓN MICROSCÓPICA · Hallazgos histológicos

Los cortes histológicos muestran fragmentos de piel con proliferación epidérmica benigna, caracterizada por acantosis, hiperqueratosis y papilomatosis de grado variable, constituida predominantemente por queratinocitos basaloides de morfología uniforme, dispuestos en cordones y lóbulos interconectados. Se identifican múltiples quistes córneos y pseudoquistes intraepidérmicos, constituidos por acumulaciones de queratina laminar, asociados a engrosamiento irregular de la epidermis. Las células epiteliales presentan núcleos uniformes, cromatina fina y citoplasma escaso, con adecuada maduración celular, sin atipia citológica significativa ni actividad mitótica anormal. En la dermis superficial se observa discreto infiltrado inflamatorio crónico de predominio linfocitario, sin evidencia de crecimiento infiltrativo hacia el tejido conectivo subyacente. No se identifican displasia epitelial ni características histológicas de malignidad en las secciones examinadas.

DOCUMENTACIÓN MICROSCÓPICA · Microfotografías representativas





DIAGNÓSTICO FINAL · Conclusión anatomopatológica

DIAGNÓSTICO	**PIEL, REGIÓN FRONTAL DERECHA (BIOPSIA):** - **QUERATOSIS SEBORREICA.**
COMENTARIO	-----

Dr. Luis Miguel Cabrera Tobar
MSc. en Patología
Colegiado No. 11,988

Dr. Luis Miguel Cabrera Tobar · Colegiado No. 11,988

FIN DEL INFORME