

PathoDerma

Clínica diagnóstica dermatopatológica

INFORME DE PATOLOGÍA

NOMBRE: Marco Vinicio Rivera — BIOPSIA No. PD2026-673

EDAD: 61 años — GÉNERO: Masculino — FECHA DE RECEPCIÓN: 22/10/2026

MÉDICO: Dr. Gerardo Bran — TOPOGRAFÍA: Biopsia de piel, área occipital

---

DESCRIPCIÓN MACROSCÓPICA:

Se recibe biopsia de piel de tipo sacabocado de 0.4 cm de diámetro, grisáceo pardo al corte blanda, grisáceo pardo. Totalidad a estudio histológico.

DESCRIPCIÓN MICROSCÓPICA:

Secciones de piel cabelluda que evidencia una estela folicular verticalizada con marcada fibrosis concéntrica. Hay marcada atrofia de anexos con un leve infiltrado perivascular e intersticial constituido por linfocitos y células plasmáticas.

Dra. Gylari Mhelanya Calderón Pacheco
Médica y Cirujana
Especialista en Patología
Diplomada en Dermatopatología y Citología
Colegiada 13,100

"Como verdadero cristiano, haz que te reconozca como mi Padre y mi Dios, en cualquier estado de salud en que me encuentre, ya que el cambio de mi condición no ofrece nada a la tuya, porque tú siempre eres el mismo Dios, tanto cuando afliges como cuando das consuelo".

Escaneado con CamScanner

PathoDerma

Clínica diagnóstica dermatopatológica

INFORME DE PATOLOGÍA

NOMBRE: Marco Vinicio Rivera — BIOPSIA No. PD2026-673

EDAD: 61 años — GÉNERO: Masculino — FECHA DE RECEPCIÓN: 22/10/2026

MÉDICO: Dr. Gerardo Bran — TOPOGRAFÍA: Biopsia de piel, área occipital

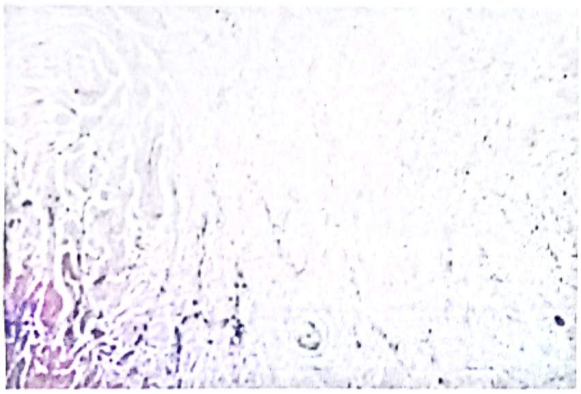
---

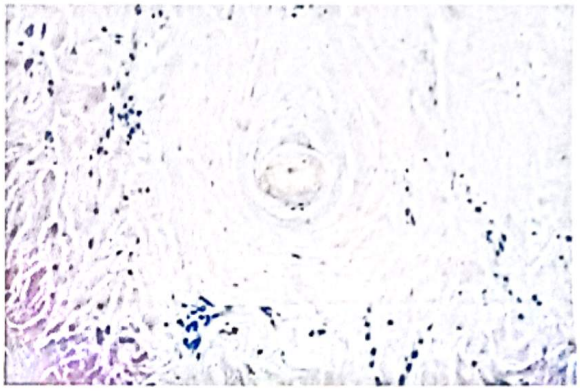
DIAGNÓSTICO

ALOPECIA CICATRIZAL.

COMENTARIO

Este caso puede corresponder a una Foliculitis Decalvante en fase cicatrizal.





Dra. Gytari Mhelanya Calderón Pacheco
Médica y Cirujana
Especialista en Patología
Diplomada en Dermatopatología y Citología
Colegiada 13.100

Escaneado con CamScanner